

PROVA PRATICA N.1

**ESOSTOSI MULTIPLE, DIAGNOSI E CARATTERISTICHE
CLINICO-RADIOGRAFICHE**



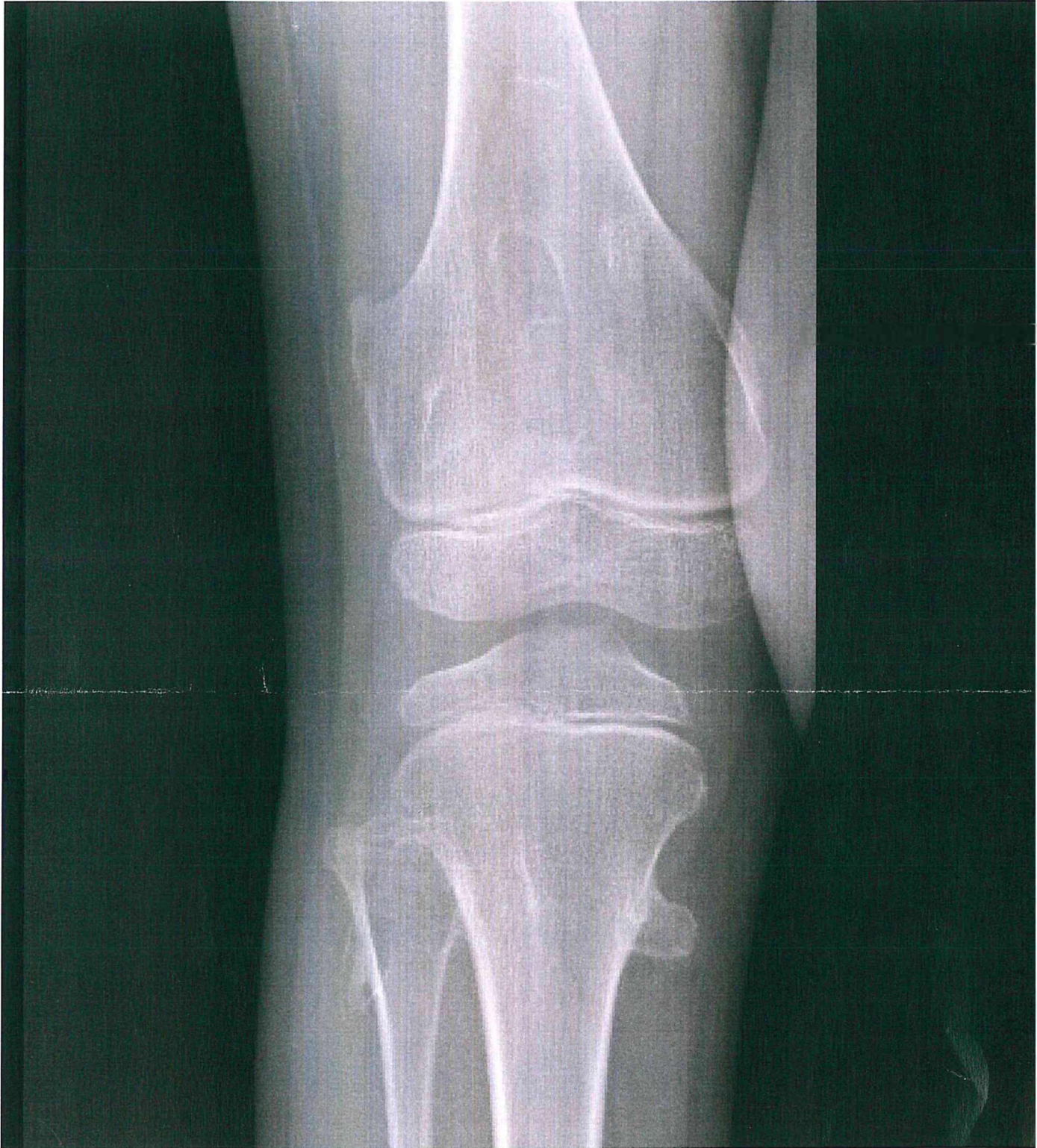

PROVA PRATICA N.2

MALATTIA DI OLLIER, DIAGNOSI E CARATTERISTICHE CLINICO-RADIOGRAFICHE

1
2



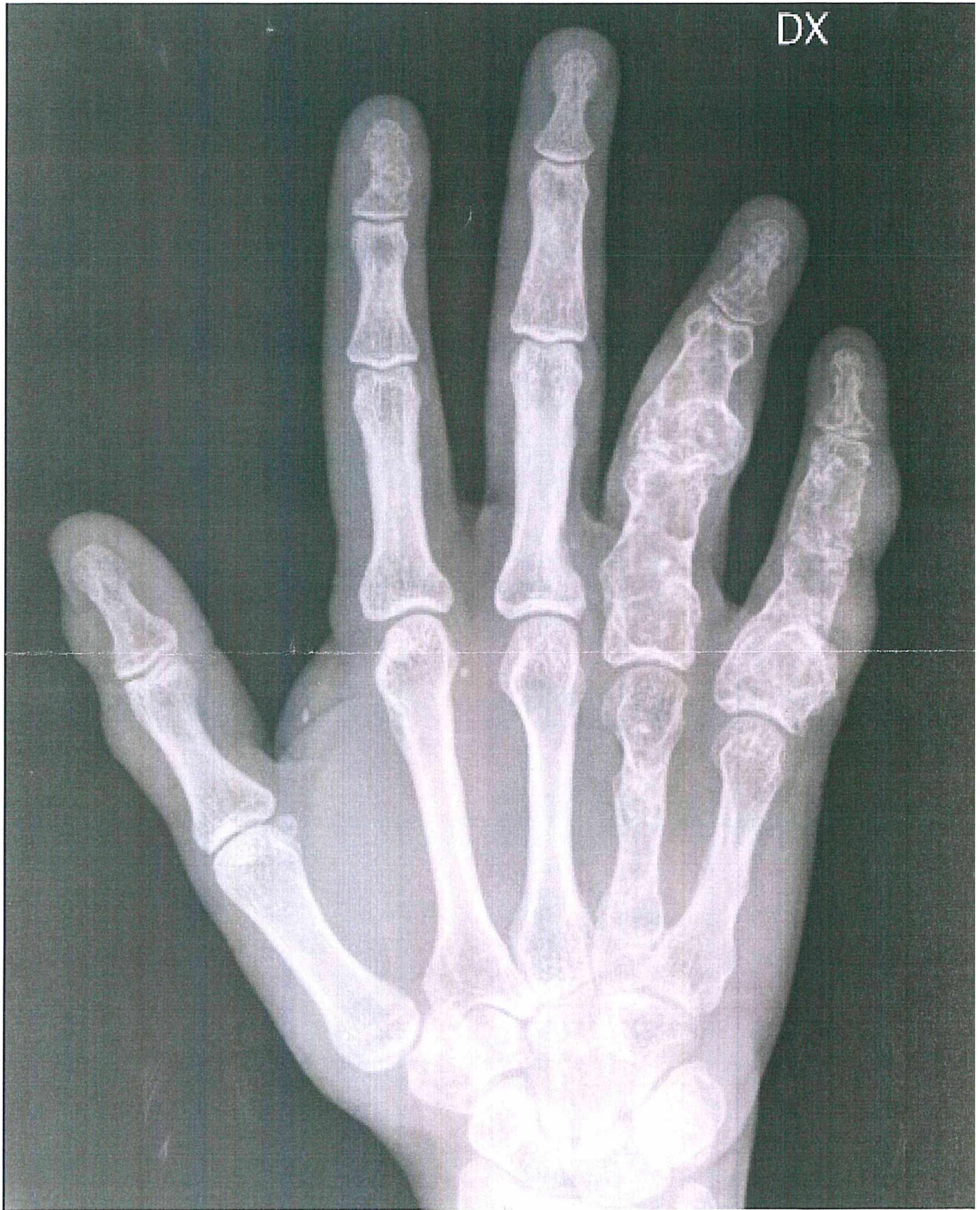

PROVA PRATICA N.3

**OSTEOPOROSI DIAGNOSI E CARATTERISTICHE CLINICO-
RADIOGRAFICHE**

3

